

USO DE SUPLEMENTAÇÃO ESPECIALIZADA PARA CICATRIZAÇÃO DE FO EM PACIENTE ONCOLÓGICA: UM RELATO DE CASO

Rebeca Elbert Moreira¹; Camila Brandão Polakowski¹; Adriana Stelzner Brozowski¹; Bárbara Mancio Santos¹; Vinicius Basso Preti¹; Ana Claudia Zanini²

¹Hospital Erasto Gaertner, Curitiba - PR; ²Prodiel Medical Nutrition, Curitiba - PR. E-mail para contato: cientifico@prodiel.com.br; cbrandao@erastogaertner.com.br.



APRESENTAÇÃO DO CASO

- Sexo feminino, 75 anos, diabética, com diagnóstico de melanoma acral em região inguinal e calcâneo direito, estadiamento IIIC.
- Submetida a biópsia excisional de margens com enxertia e linfadenectomia pélvica e inguinal à direita.
- Dez/2024 - Evoluiu com **deiscência da ferida operatória**, incluindo área doadora abdominal (14x0,5 cm), região inguinal (12x2x2 cm) e calcâneo (4x3,5cm e 5x4cm), com presença de tecidos desvitalizados, exsudato e odor.
- Dieta hiperproteica + 2 sachês/dia Correctmax (Prodiel Medical Nutrition), com peptídeos bioativos de colágeno, L-arginina, selênio, zinco, vitaminas A, C e E + curativo especial
- Após 30 dias → evolução com 100% de tecido de granulação nas áreas cruentas e redução da profundidade devido à regeneração tecidual, aumento do tecido de granulação e da epitelização, além da diminuição da extensão das feridas.



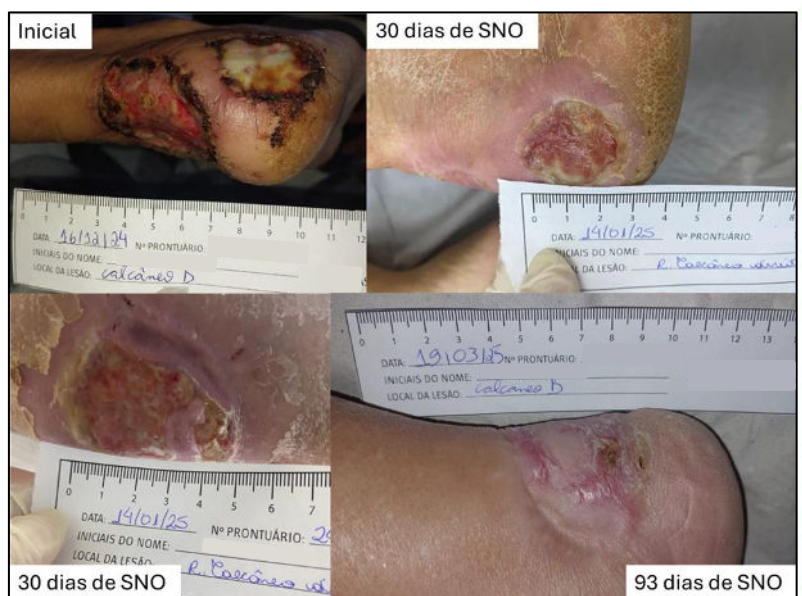

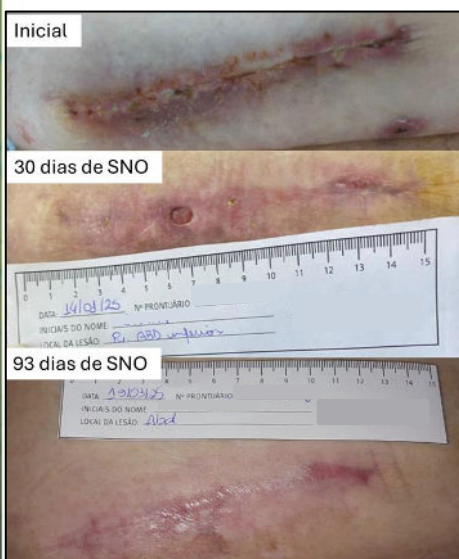

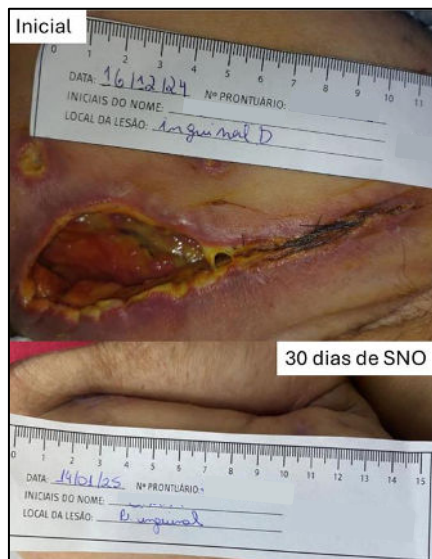

Após 93 dias de SNO:

- Epitelização completa da ferida abdominal;
- Regressão da lesão em calcâneo direito (1x1cm);
- Redução significativa das dimensões da ferida inguinal para 5x1x2cm;
- Aumento da FPP = 18,9Kgf (+1,3Kgf) e da circunferência da panturrilha para 31,5 cm.

CONCLUSÃO

A suplementação especializada, associada a uma dieta adequada e orientações individualizadas, foi eficaz no auxílio da recuperação cicatricial e manutenção do estado nutricional, mesmo em paciente idosa com diabetes e melanoma avançado. Este relato destaca a importância da intervenção nutricional precoce no cuidado de pacientes oncológicos com feridas de difícil cicatrização.

REFERÊNCIAS

Daher GS, Choi KY, Wells JW, Goyal N. A Systematic Review of Oral Nutritional Supplement and Wound Healing. Ann Otol Rhinol Laryngol. 2022 Dec;131(12):1358-1368.

REALIZAÇÃO:



XXVI
CONGRESSO
BRASILEIRO DE
NUTRIÇÃO
PARENTERAL
E ENTERAL

BRASÍLIA
24 A 26 | OUTUBRO | 2025